



Alcaldía Municipal *"Cane, La Paz"*

Informe de las Actividades Realizadas en *el mes de Mayo del año 2023*

Presentado por:

Angela María Romero Cruz

Oficina Municipal Niñez y Juventud

Alcalde Municipal:

Lic. Francisco Bustillo Gonzales

Oficina De Información Pública:

Thelma Yolibeth De La O Pineda

Cane, La Paz 01 de Junio del 2023

Introducción

La Oficina Municipal de la Niñez y Juventud es un espacio municipal que tiene como finalidad alcanzar acciones relacionadas con la protección e inclusión social, sensibilización y promoción de los Derechos de la Infancia y juventud.

En el presente informe se da a conocer de forma breve y clara los objetivos y las diferentes actividades realizadas en la Oficina Municipal de la Niñez y Juventud, entre otras actividades asignadas.

Las cuales comprenden un periodo del **01** al **31** de **Mayo** del año 2023.

Objetivo General

- Garantizar la participación activa de todos los niñas, niños y Jóvenes del Municipio, y fomento de conocimientos en temas vitales para su desarrollo en el que municipalidad brinda el apoyo para que este sector de la sociedad se desarrolle en un ambiente de libertad de expresar sus ideas, conocimientos y tener acceso a la comprensión de todos sus derechos.

Objetivos Específicos

- Generar acciones de espacios para fortalecer la participación de la niñez y Juventud.
- Ser un espacio de planificación estratégica para que los jóvenes realicen propuestas concretas, donde puedan elaborar planes estratégicos y operativos, y se propicie un empoderamiento de los jóvenes con respecto a estrategias claves, enfocándose en temas críticos y en la ejecución de planes de acciones.
- Fomentar la participación de estos grupos vulnerables del Municipio.
- Prestar servicios que fomenten el desarrollo integral de los jóvenes y potencien sus capacidades.

Cronograma de Actividades Oficina Municipal Niñez y Juventud

Mayo/2023				
ACTIVIDADES	Semana 1	Semana 2	Semana 3	Semana 4
- Ayuda social para la compra de medicamento a niño de padres de escasos recursos económicos. - Elaboración de solicitud y cotización para la ayuda social. - Elaboración y llenado de convocatorias para capacitación del módulo IV a los miembros del Consejo Municipal de Cane. - Ayuda social para llevar a cita medica con un dermatologo a niño de escasos recursos económicos. - Elaboración de solicitud y cotización para la ayuda social. - Reunión en el Centro de Salud con el comité para la vigilancia de la mortalidad materna. - Entrega de convotarias. - Elaboración de cotización para la alimentación de la capacitación con los miembros del Consejo Municipal de Cane. - Elaboración de listado de jóvenes del municipio de Cane del proyecto Tierra Joven (FAO).				
- Preparación logística para la capacitación. - Capacitación del módulo IV con los miembros del Consejo Municipal de Cane, impartida por DINAF y Plan Honduras. - Visitar a las autoridades del Instituto Técnico Rafael Pineda Ponce a dar a conocer el caso de un niño que está sufriendo acoso escolar por parte de los compañeros y buscar solución al caso. - Ayuda social para realizar examen médico Rayos X a joven de escasos recursos económicos. - Elaboración de solicitud y cotización para la ayuda social.				

- Ayuda social para ir a cita médica con el especialista otorrinolaringólogo a niño de padres de escasos recursos económicos. - Elaboración de solicitud y cotización para la ayuda social.				
- Ayuda social para realizar examen médico Tomografía Cerebral Simple a niño de madre de escasos recursos económicos. - Elaboración de solicitud y cotización para la ayuda social. - Apoyo en llevar a realizarse el examen médico TAC al niño Erick Romero. - Ayuda social para la compra de víveres a niño de madres de escasos recursos. - Elaboración de solicitud y cotización para la ayuda social. - Entrega de la ayuda social.				
- Ayuda social para la compra de medicamento a niña de padres de escasos recursos económicos. - Elaboración de solicitud y cotización para la ayuda social. - Acompañamiento a niños de escasos recursos económicos a la consulta médica a Clínicas Medicas del Valle.				



Angela Romero

Angela Maria Romero Cruz

Oficina Municipal Niñez y Juventud

Alcaldía Municipal de Cane

Anexos

Ayuda económica social en la compra de medicamento a niño de padres de escasos recursos económicos



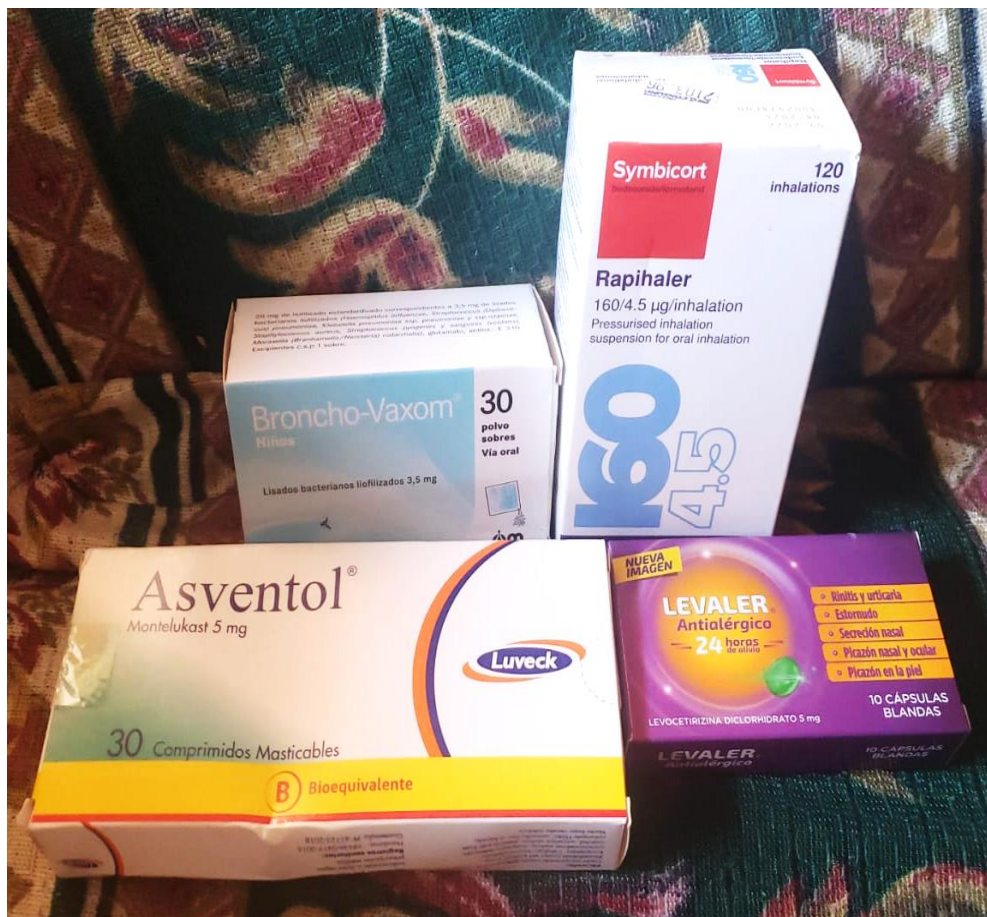

Elaboración y llenado de convocatorias para capacitación del módulo IV a los miembros del Consejo Municipal de Cane



Reunión en el Centro de Salud con el comité para la vigilancia de la mortalidad materna



Ayuda social para llevar a cita médica con un dermatologo a niño de escasos recursos económicos



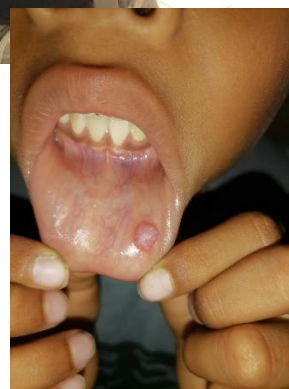

Capacitación del módulo IV con los miembros del Consejo Municipal de Cane, impartida por DINAF y Plan Honduras



Visitar a las autoridades del Instituto Técnico Rafael Pineda Ponce a dar a conocer el caso de un niño que está sufriendo acoso escolar por parte de los compañeros y buscar solución al caso



Ayuda social para realizar examen médico Rayos X a joven de escasos recursos económicos



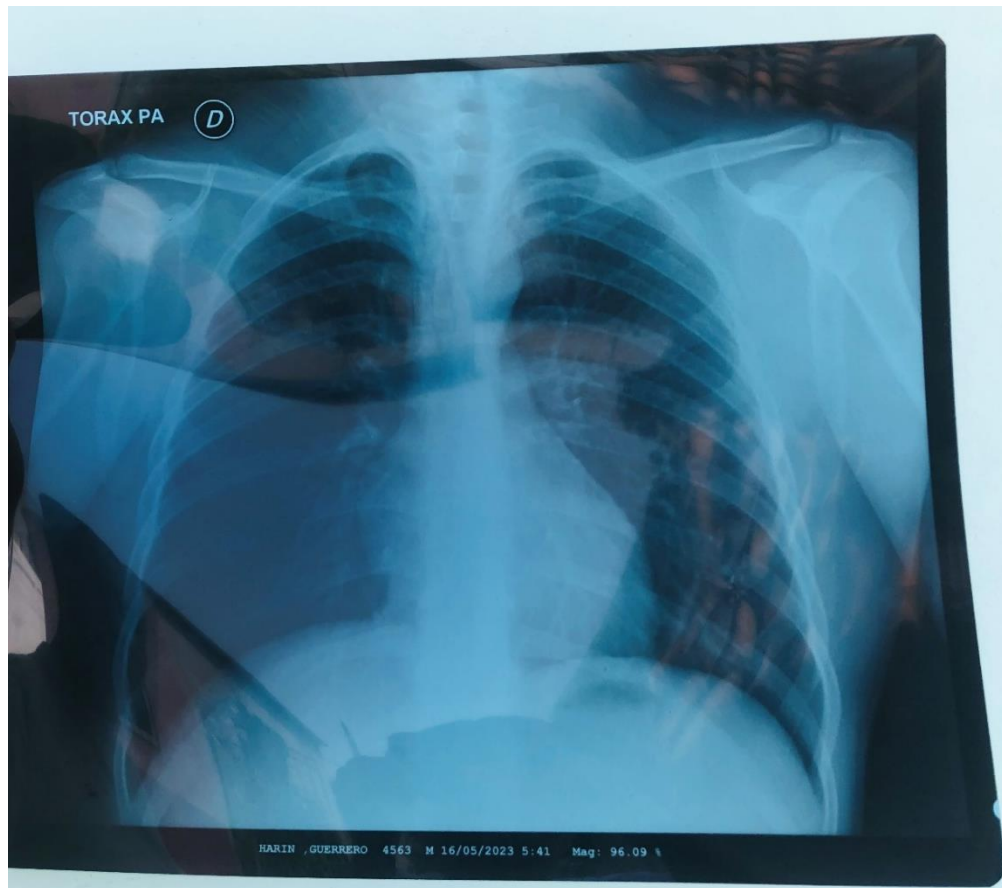

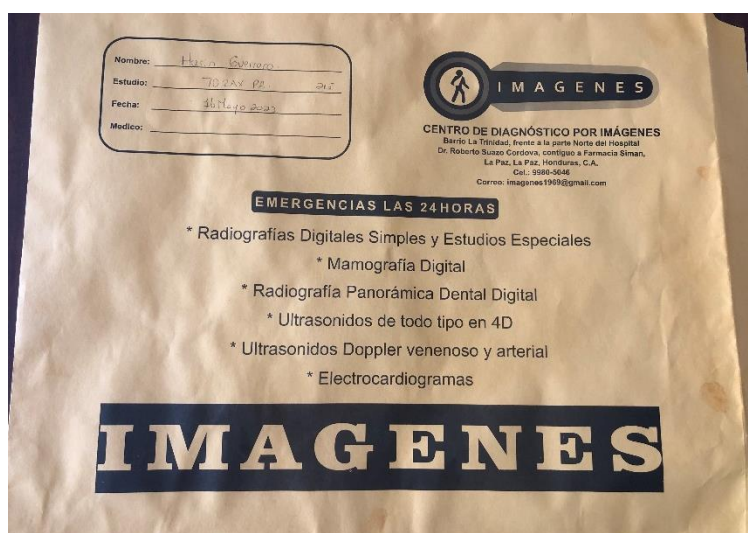

Ayuda social para ir a cita médica con el especialista otorrinolaringólogo a niño de padres de escasos recursos económicos



CENTRO DE ESPECIALIDADES MEDICAS DEL VALLE
Barrio Amba ½ Cuadra Abajo del Hotel Morales
Comayagua, Honduras, C.A.
Tels.: 2772 - 2221 / 2772 - 2218 / 2772 - 2284 / Fax.: 2772 - 2295
www.delvallehn.com

Nombre: Marcio Julio Gomez Fecha: 25.5.23 Edad: 13

R/=

Dx O D/c Hipoacusia
① Faltó desarrollo lenguaje ??
Dicen que en escuela no escuchan
Bien ?? pero me impresionó
que si escuchan
Des = audiometría tonal
Logaudiometría

Farmacia Santa Ana
Barrio Amba 3/4 Cuadra Abajo del Hotel Morales
Comayagua, Honduras, C.A. Tel.: 2772 - 2036

CIRUGIA
Dr. Yubiny Ochoa
Dr. Mario Ochoa
RADIOLOGIA
Dra. Karla Guillen
Dra. Karen Debbie
MEDICINA INTERNA
Dr. Luis Dubon
Dra. Eleana Hersperger
Dr. Ivan Diaz
Dr. Gunther Torres
CARDIOLOGIA
Dr. Rony Jimenez
Dra. Sonia Mendez
OTORRINOLARINGOLOGIA
Dr. Alfredo Gaitan
Dr. Ludwig Wood
NEUMOLOGO
Dr. Juan Marquez
PEDIATRIA
Dr. Jorge Luis Hoppert
Dra. Kelly Barahona
Dra. Sara Lopez
ENDOCRINOLOGIA
Dra. Judith Mendez
GINECOLOGIA Y OBSTETRICIA
Dra. Dyana Matute
Dra. Linda Valladares
Dr. Ricardo Quian
NUTRICION
Dra. Gabriela Bulnes
NEUROLOGIA
Dr. Miguel Solano
REUMATOLOGIA
Dra. Sonia Bravo
GERIATRIA
Dra. Mariela Morales

NEUROQUIRUGIA
Dr. Oscar Hernandez
PSIQUIATRIA
Dr. Patrick Fonseca
CARDIOVASCULAR
Dr. Jorge Ochoa
ORTOPEDIA
Dr. Jonson Flores
Dr. Ruben Zepeda
GASTROENTEROLOGIA
Dra. Amanda Reyes
UROLOGIA
Dr. Felix Casas
Dr. Harvey Madrano
DERMATOLOGIA
Dra. Lissy Chivéz
MEDICINA GENERAL
Dr. Jose A. Santos
Dr. Angel Pradilla
Dra. Raquel Diaz
Dra. Cinthea Balde
Dra. Abby Vaca
Dr. David Hernandez
Dr. Mario Cavigas
Dr. Cesar Mejia
Dr. Marcos Corea
Dra. Iselya Santos
ANESTESIOLOGIA
Dra. Dinorah Escalante
ODONTOLOGIA
Dr. Miguel Yanez
Dra. Pamela Boquin
PSICOLOGIA INFANTIL Y ADOLESCENTES
Lic. Amara Maradiaga
PODIATRIA
Dr. Rubén Molina

Busquenos:    

Ayuda social para realizar examen médico Tomografía Cerebral Simple a niño de madre de escasos recursos económicos

  **Del Valle**
Centro de Especialidades Médicas

Nombre: ERICK JOSUE GALEAS ROMERO
Edad: 12 AÑOS
Médico referente: DRA. HERNANDEZ
Fecha: 15-MAYO-2023.

TOMOGRAFIA CEREBRAL

Descripción:
El estudio se realiza con tomógrafo marca Philips Brilliance multiscorte, efectuando cortes axiales desde la base del cráneo hasta la convexidad de 5mm de espesor. En fase simple y ventana ósea.
No hay evidencia de masas neoplásicas intra o extra axiales.
No hay evidencia de hemorragia subdural, epidural, subaracnoidea o intraparenquimatosa.
No hay áreas de contusión cerebral, áreas de isquemia postraumática ni zonas encefalomalacia.
No hay evidencia de edema cerebral.
Los surcos cerebrales y circunvoluciones se encuentran conservados y normales de forma generalizada. Los ventrículos tienen tamaño normal, con leve asimetría en el tamaño entre los mismos como variante anatómica.
Las cisternas cerebrales se visualizan de aspecto normal en tamaño y densidad.
Tálamos, cápsula interna, cápsula externa y ganglios basales se aprecian normales.
No hay calcificaciones intracraneanas anormales.
No hay desplazamiento de la línea media.
La región de silla turca se aprecia dentro de los normal sin definir masas, proceso erosivos, ni expansivos.
Los elementos de la fosa posterior apredados a nivel de puente, vermis y cerebelo son de aspecto tomográfico normal.
Se observa engrosamiento de la mucosa del seno esfenoidal y ambos senos maxilares por proceso inflamatorio-infeccioso.
Las mastoides están adecuadamente neumatizadas.
Hay leve a moderada hipertrofia de adenoides.
Estructuras óseas se aprecian con adecuada mineralización, apreciándose de aspecto normal sin evidencia de fracturas, lesiones líticas, ni blásticas.
Los tejidos blandos pericraneos demuestran se observa pequeño cefalohematoma de tejidos blandos a nivel frontal central y paracentral izquierdo.

Conclusiones:
1. No hay anomalía cerebral o cerebelosa post-trauma.
2. No hay evidencia de fractura de cráneo.
3. Leve a moderada hipertrofia de adenoides.
4. Sinusitis maxilar bilateral y esfenoidal.
5. Pequeño cefalohematoma de tejidos blandos a nivel frontal central y paracentral izquierdo.
6. Resto de tomografía cerebral normal al momento del estudio.

Atentamente,

Dra. Karen Dubbe
Médico Radiólogo

Calle Principal del Barrio Arriba Comasagua



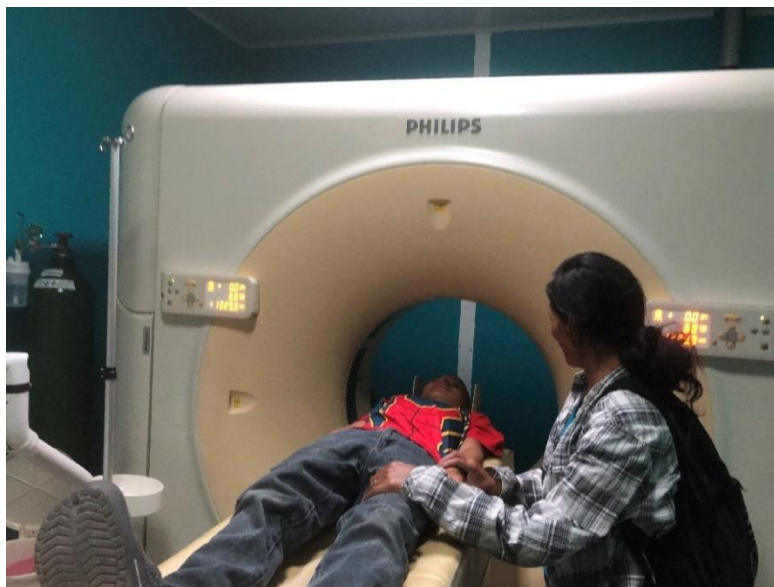

Ayuda social para la compra de víveres a niño de madres de escasos recursos



Ayuda social para la compra de medicamento a niña de padres de escasos recursos económicos



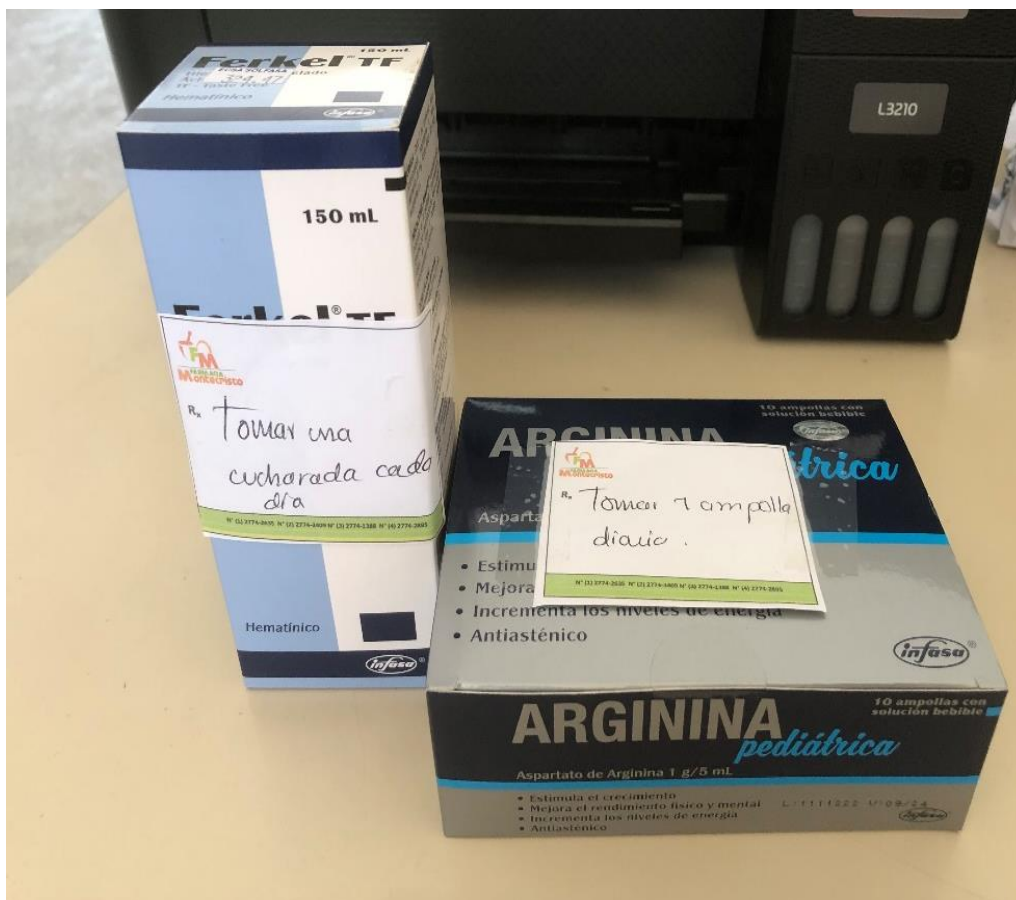

Elaboración de listado de jóvenes del municipio de Cane del proyecto Tierra Joven (FAO)

